Popa Crinel
OU = RO-AB-F0102
09/12/2025 08:21:31 UTC+02

PLAN CADASTRAL

UAT: Fratautii Noi, judetul: SUCEAVA, Sect. cad. 35, plansa 1

Scara 1:1000

Sistem de proiectie: stereografic 1970

Spre Publicare

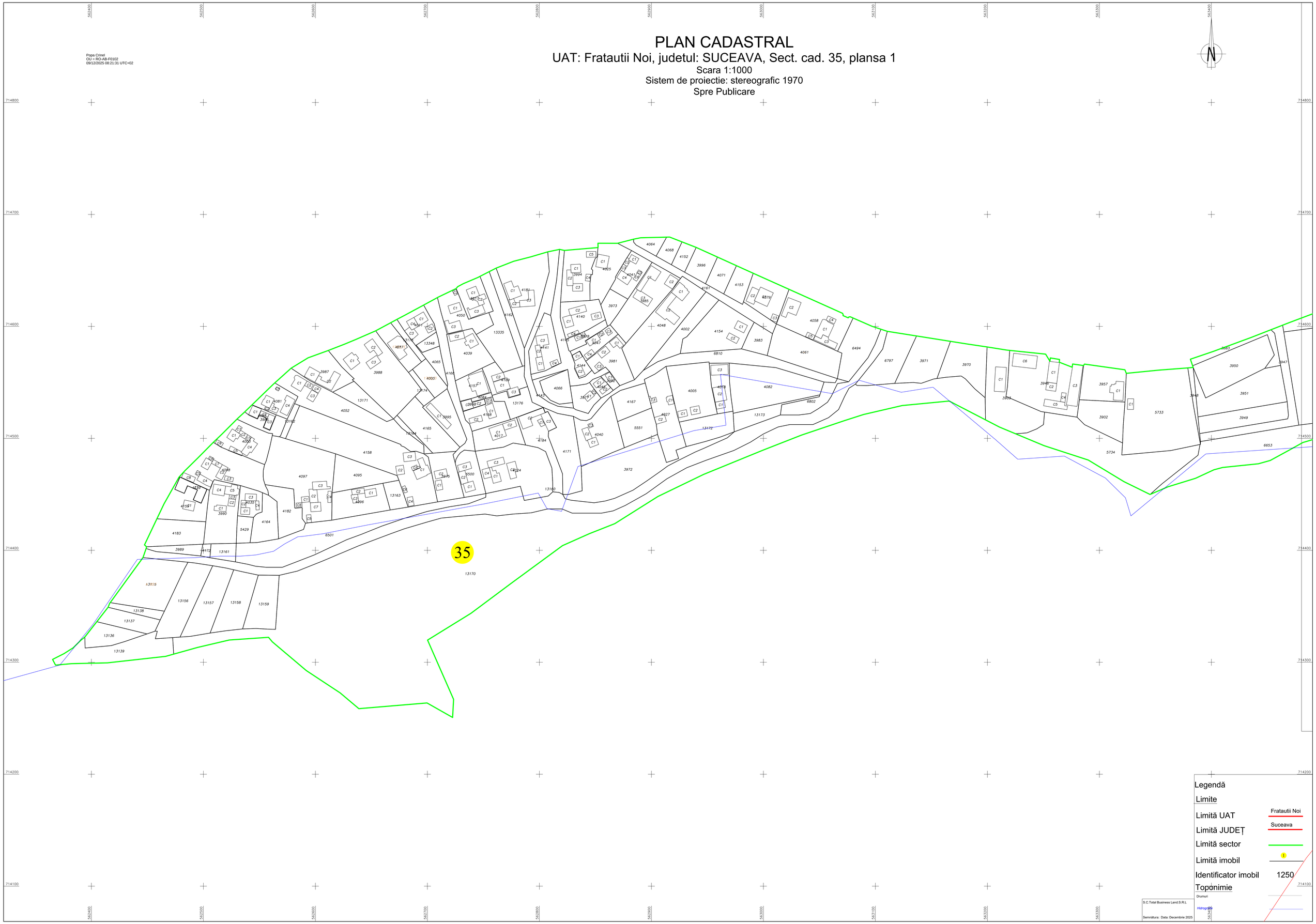

Legendă

Limite

Limită UAT	Fratautii Noi
Limită JUDEȚ	Suceava
Limită sector	
Limită imobil	1
Identificator imobil	1250
Toponimie	
Drumuri	
Hidrografie	

S.C.Total Business Land.S.R.L

Semnătura: Data: Decembrie 2025